

Signes cutanés (phénomènes vasculaires ou immunologiques)



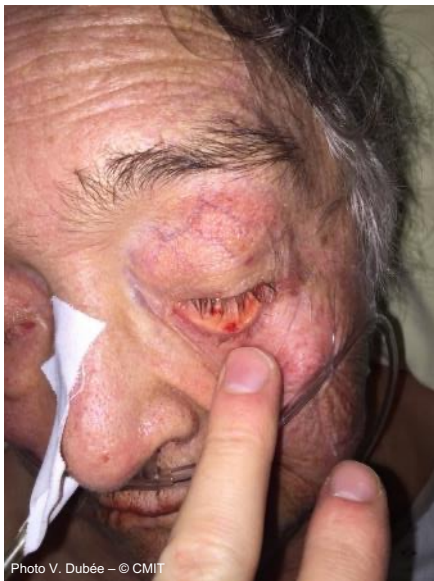

Purpura sous-conjonctival



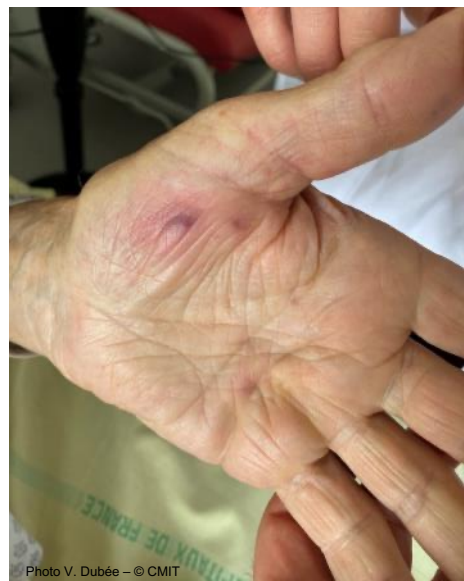

Nodule d'Osler (douloureux)



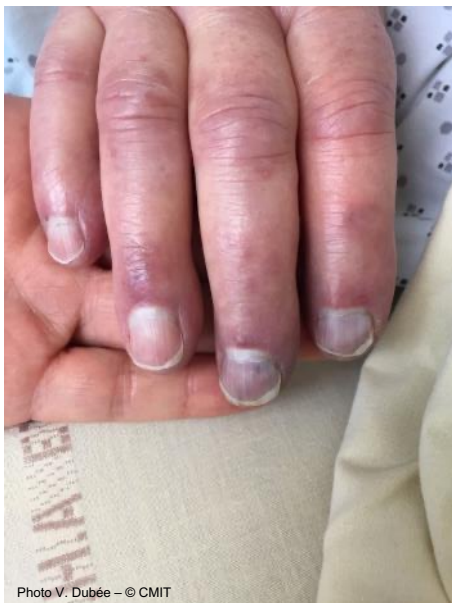

Hémorragies sous-unguéales en flammèches et placards de Janeway (non douloureux)



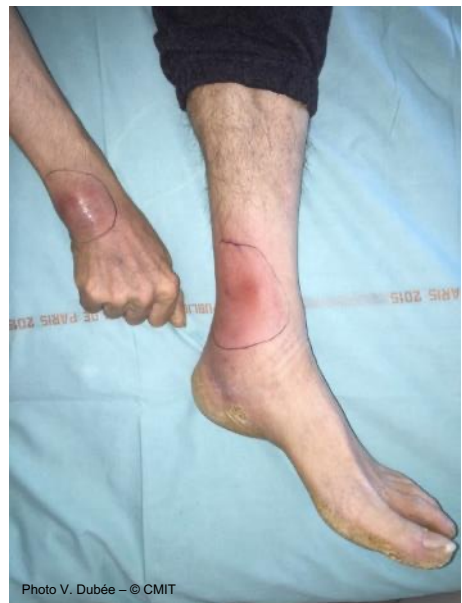

Emboles septiques dans les parties molles para-articulaires



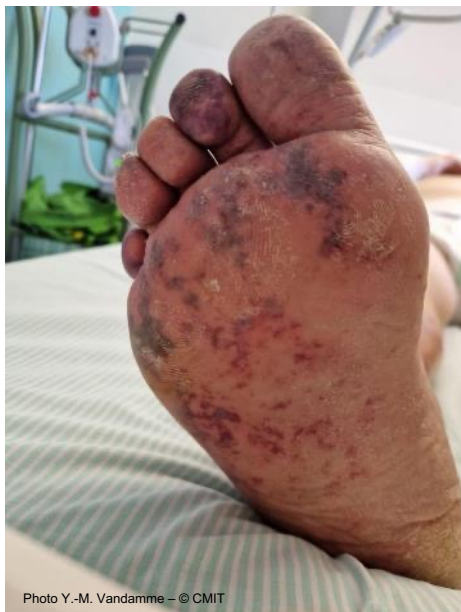

Purpura



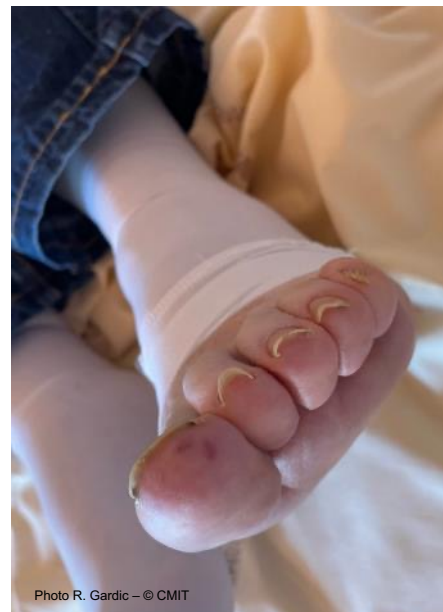

Placards de Janeway